ひよどり台歯科クリニック

変色した保険適用のレジン前装冠を
オールセラミッククラウンへ

治療前

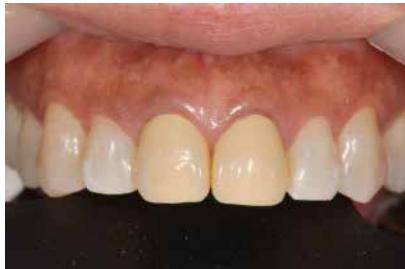

治療後

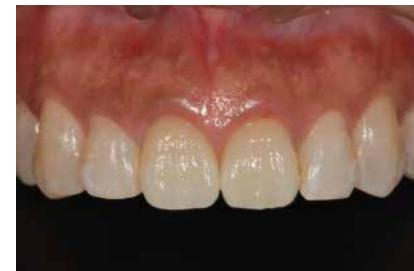

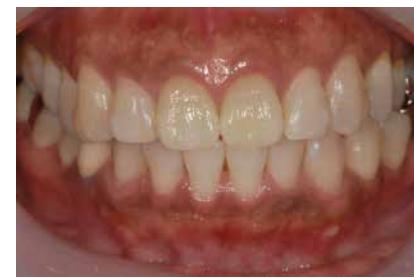

オールセラミッククラウンとは、従来のメタルボンドと呼ばれるセラミッククラウンよりも
温かみのある色調を再現することができる素材です。

前歯をファイバーコアと
オールセラミッククラウンで治療した症例 30代 女性

治療前

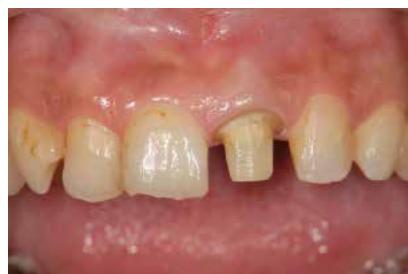

ファイバーコア装着時

治療後

オールセラミッククラウン装着時

左下小臼歯　オールセラミックインレーで治療 30代 女性

治療前

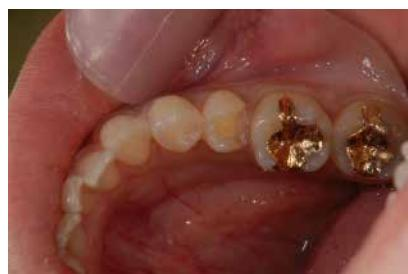

治療後

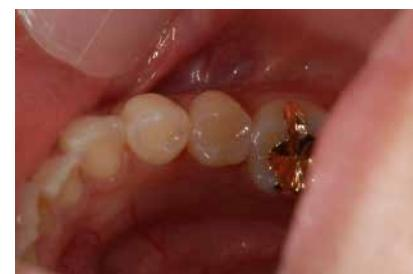

上顎左右　大臼歯メタルボンドで治療 50代 女性

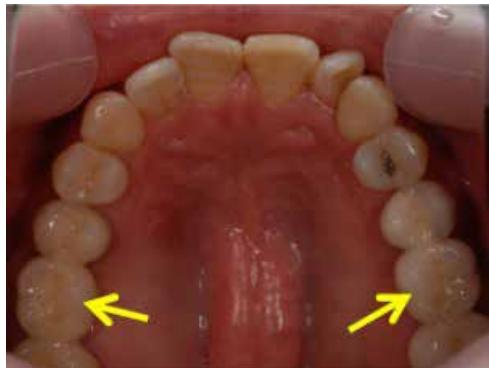

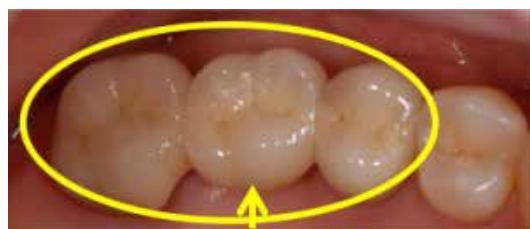

ブリッジとは両はしの歯で無い歯をつなぐ、かぶせの総称です。
矢印は歯が無いところです。
天然の歯と全く見分けがつきません。
金属の裏打ちがあり、奥歯の噛む力にも耐えられます。
耐久性と審美性が両立したお勧めの商品です。

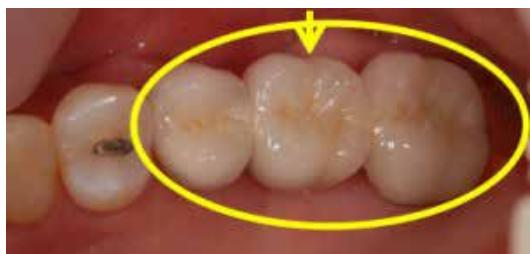

お口の中の金属を全てはずしてセラミックに置き換え治療（メタルボンド）20代 女性

治療前

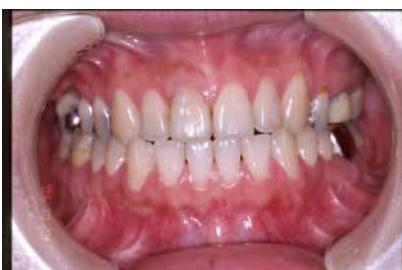

治療後

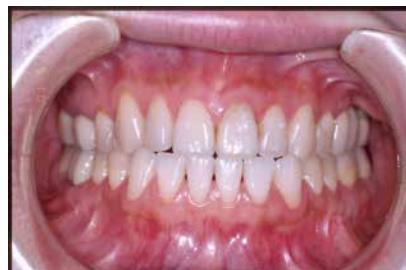

笑った時にチラッと見えてしまう奥の銀歯を気にされていましたが、
全てセラミックに置き換える治療を受け大満足されました。
最後はホワイトニングを希望され前歯も白くなり、健康的な口元に変身しました。

事故で折れた歯の矯正とメタルボンドで治療
（歯の引上げ＋メタルボンド）30代 男性

治療前

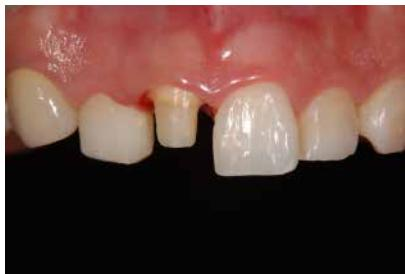

治療後

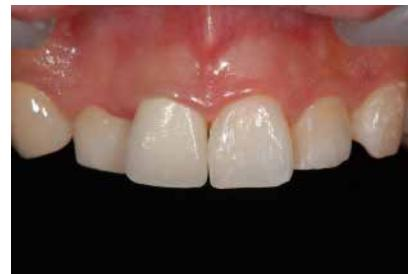

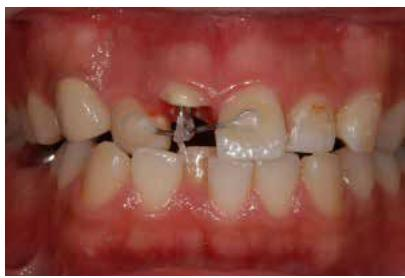

向って左の前歯が事故で折れてしまいした。
歯ぐきの中まで折れていたので、本当なら歯を抜かないければならないところを、矯正でひっぱり上げました。
そのお陰でセラミックをかぶせるところまで漕ぎ着けました。

小臼歯をハイブリッドセラミック インレーで治療 40代 男性

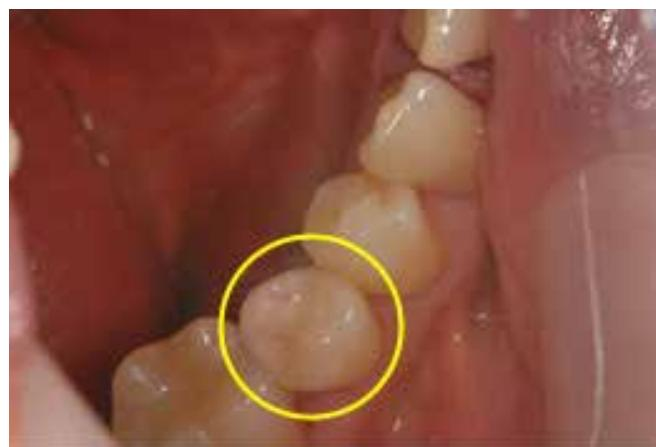

ハイブリッドセラミックインレーは色調の再現性が高く歯とセラミックの継ぎ目がわかりません。
ツルツルして舌感が良く、歯垢がつきにくく清潔です。

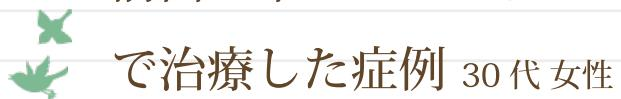

前歯６本をセラミッククラウン（メタルボンドのブリッジ）で治療した症例 30代 女性

治療前

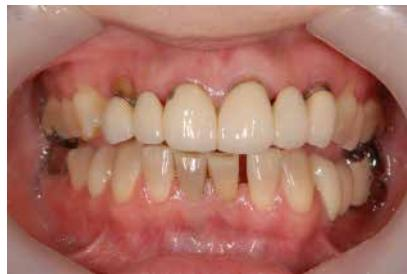

治療後

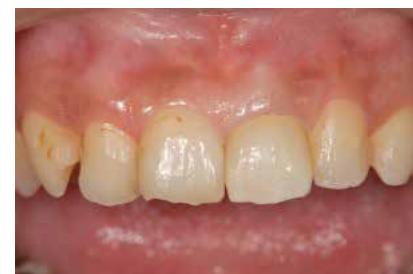

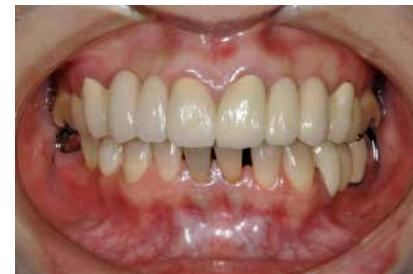

上顎の前歯６本をセラミッククラウンで治療（メタルボンド）30代 女性

治療前

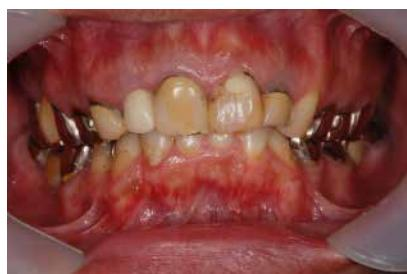

治療後

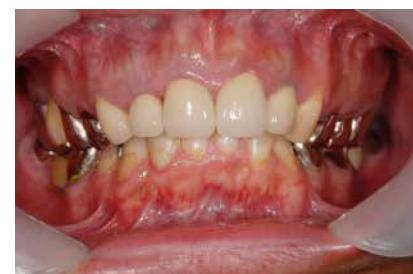

上顎４本をセラミッククラウン（メタルボンド）で治療 男性

治療前

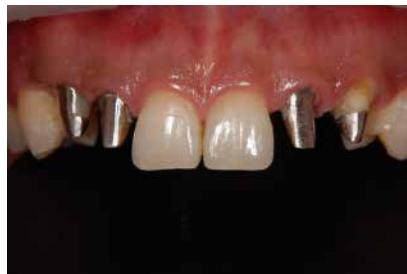

治療後

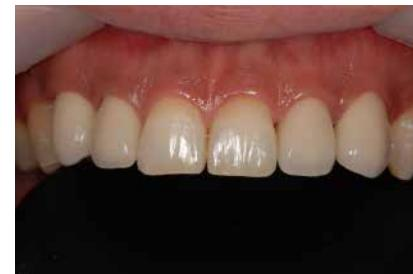

メタルボンド治療

治療前

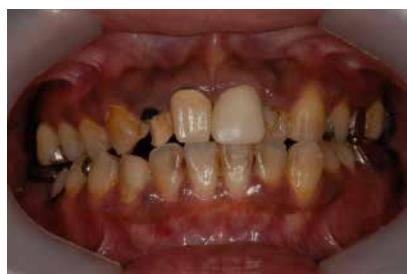

治療後

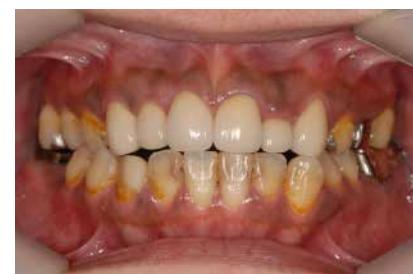

下の保険の被せ物、前歯３本を メタルボンドのブリッジで治療 40代 女性

治療前

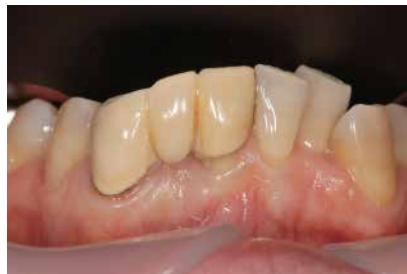

治療後

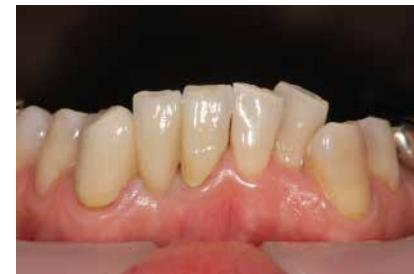

下の左右臼歯をメタルボンドのブリッジで治療 50代 男性

治療前

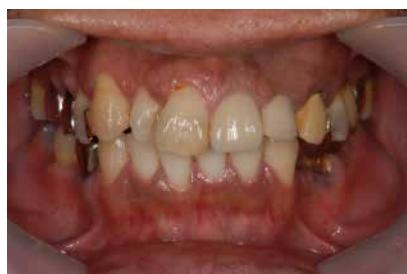

治療後

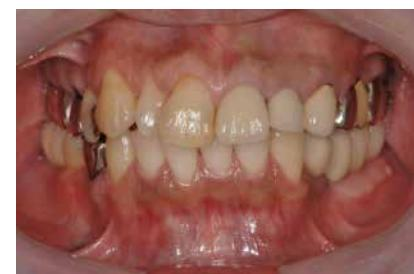

小臼歯を１本ハイブリッドセラミックインレーで治療 50代女性

治療前

治療後

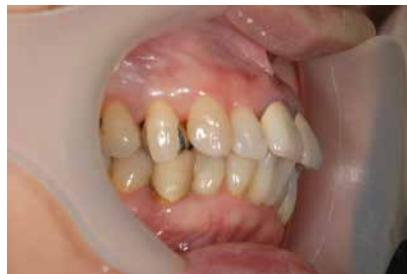

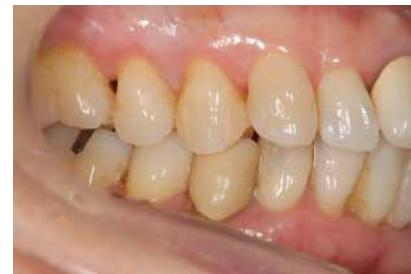

左下奥２本をオールセラミックインレーで治療 20代女性

治療前

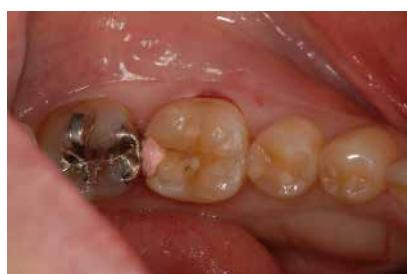

治療後

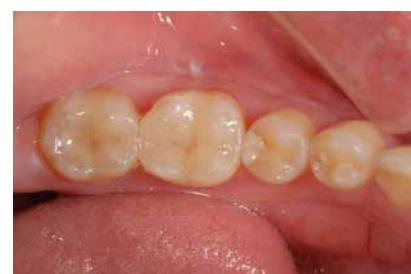

奥から２番目の歯が虫歯になっていたので、一番奥の歯の金属の詰め物も一緒にセラミックにしました。

左上の奥歯をジルコニアクラウンに治療しました。20代 女性

治療前

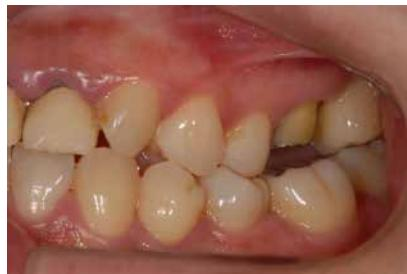

治療後

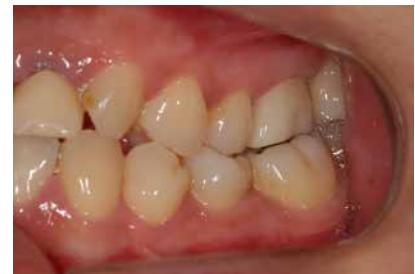

ジルコニアは人工ダイヤモンドにも使用される最高ランクの強度のある材料です。
色の種類が少ないのが欠点です。

前歯をオールセラミックで治療 30代 男性

治療前

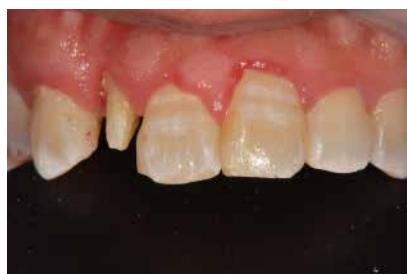

治療後

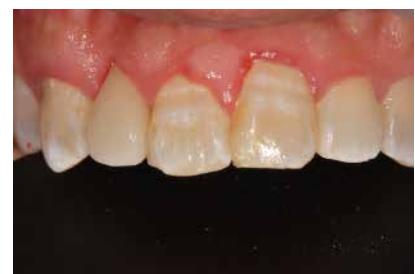

前歯が事故で折れてオールセラミックに治療。

右上２本セラミックインレーを
ジルコニアインレーに治療 40代 女性

治療前

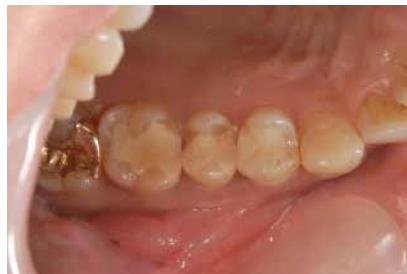

治療後

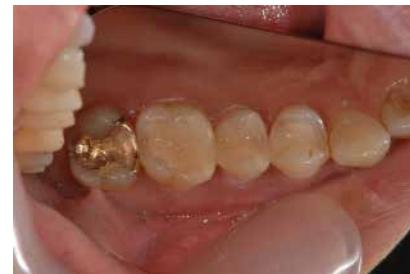

セラミックインレーが割れた為、ジルコニアインレーにやり替えました。ジルコニアは強度に優れています。

左下小臼歯２本を
ハイブリッドセラミックインレーに治療 20代 女性

治療前

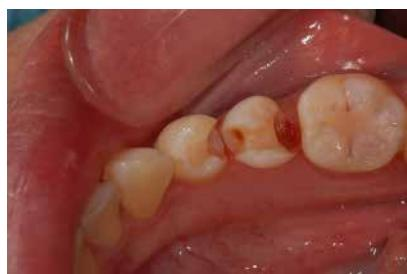

治療後

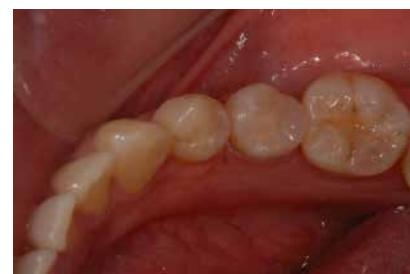

左下の小臼歯２本が虫歯になり、見える所だったので白いハイブリッドセラミックインレーにされました。

奥歯をメタルボンドブリッジで治療 60代 男性

治療前

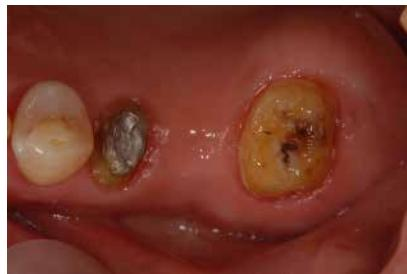

治療後

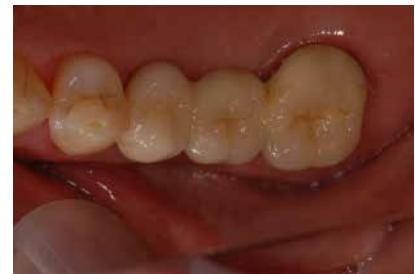

奥歯のしっかり噛む所なので、審美性だけでなく耐久性の事も考えてセラミックにされました。

左下のアマルガムをセラミックに治療 50代 女性

治療前

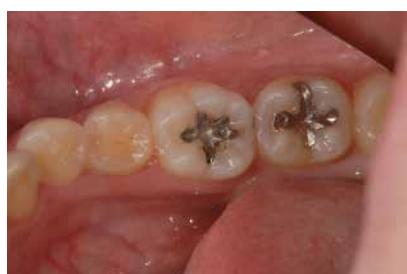

治療後

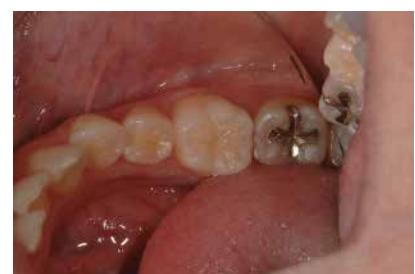

左下の奥から２番目に入っていたアマルガムをハイブリッドセラミックインレーにやりかえられました。

古くなったメタルボンをやりかえ 50代 男性

治療前

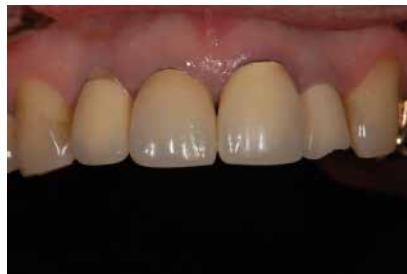

治療後

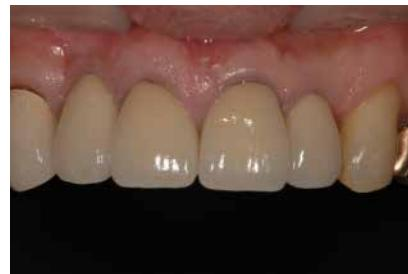

上の前歯に４本メタルボンドが入っていましたが、歯ぐきの境目が見えて来たので、
新しいメタルボンドにやりかえられました。

右下の奥歯をハイブリッドセラミックインレーに治療 30代 女性

治療前

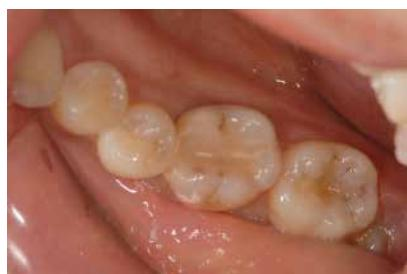

治療後

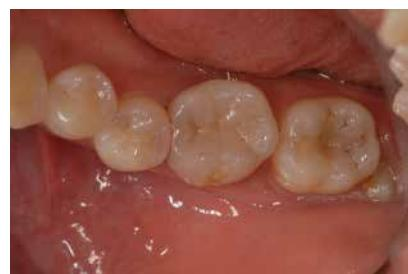

右下の奥から２番目の歯のプラスチックの詰め物をハイブリッドセラミックインレーに治療されました。

銀歯をオールセラミックインレーにやりかえ 40代 女性

治療前

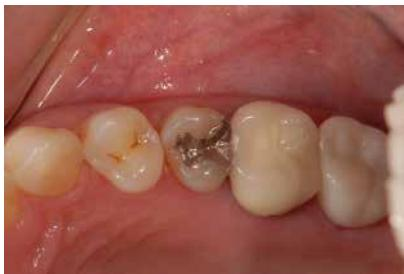

治療後

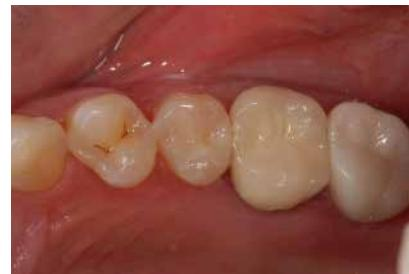

銀の詰め物が入っていましたが、オールセラミックインレーにやりかえられました。
本当の歯の様に色も合っています。

右上小臼歯をハイブリッドセラミックインレーで治療 30代 女性

治療前

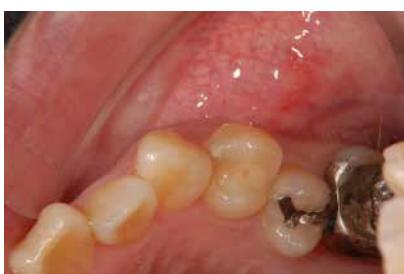

治療後

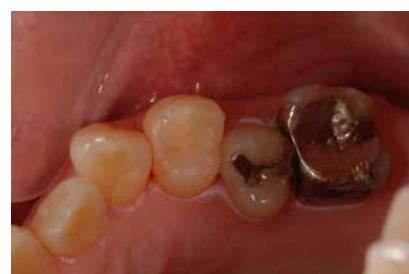

プラスチックの詰め物が劣化していて、歯と歯の間に虫歯が出来ていたので、
ハイブリッドセラミックインレーに治療されました。

前歯５本をオールセラミックに治療 60代女性

治療前

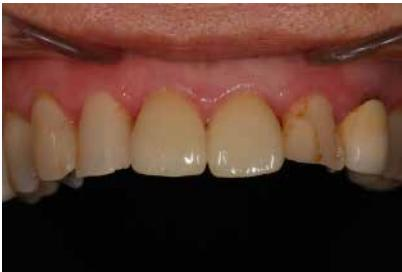

治療後

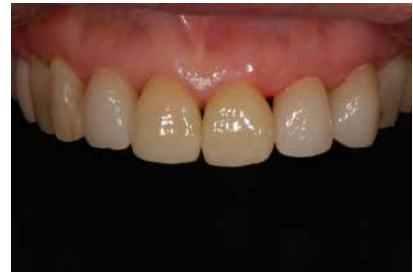

正面の２本と左上の犬歯は保険のかぶせ物が入っていましたが、５本ともオールセラミックに揃えられました。

前歯４本をオールセラミックで治療 V30代女性

治療前

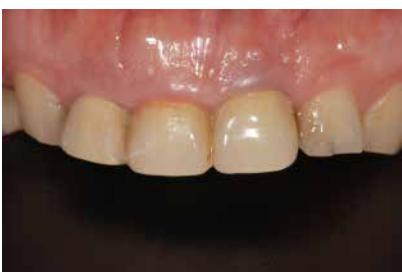

治療後

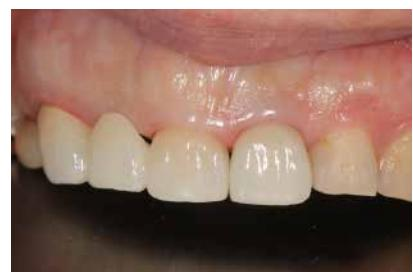

前歯３本保険のかぶせ物が入っていましたが、右隣の歯も１本加え、４本をオールセラミックで治療されました。

古くなったプラスチックをセラミックにやりかえ 30代 女性

治療前

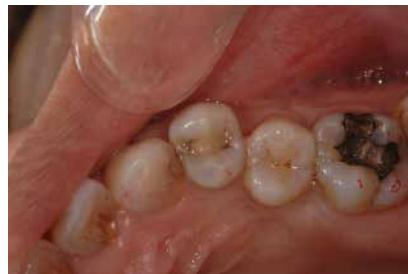

治療後

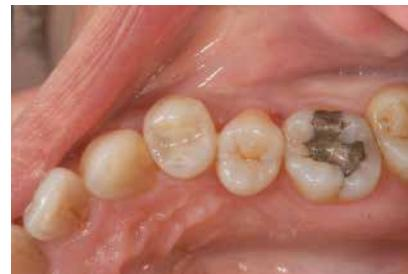

右上の小臼歯に詰めていたプラスチックをハイブリッドセラミックインレーにやりかえられました。

右下のアマルガムをセラミックにやりかえ 40代 女性

治療前

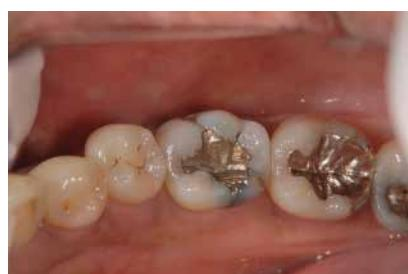

治療後

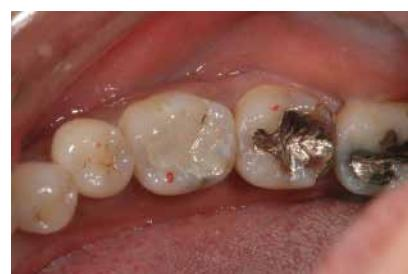

右下に入っていたアマルガムをハイブリッドセラミックインレーにやりかえられました。

アマルガムをセラミックにやりかえ 30代 女性

治療前

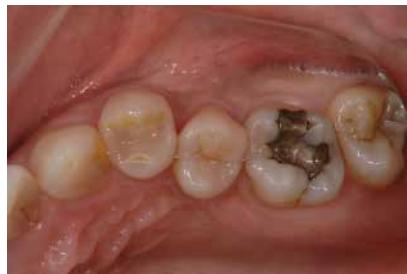

治療後

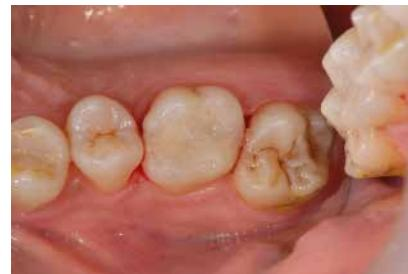

右上大臼歯にアマルガムが入っていましたが、ハイブリッドセラミックインレーにやりかえられました。

右下の大臼歯２本をセラミックで治療 30代 女性

治療前

治療後

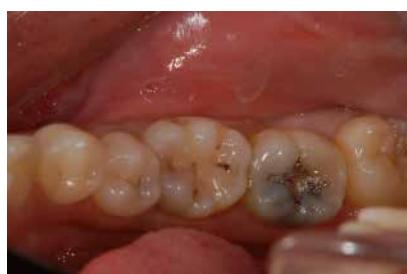

右下の大臼歯２本が虫歯になっていたのでハイブリッドセラミックインレーで治療しました。

前歯４本保険のかぶせ物を
オールセラミッククラウンにやりかえ 20代女性

治療前

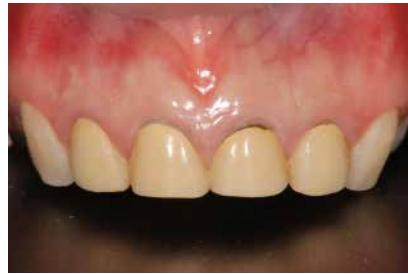

治療後

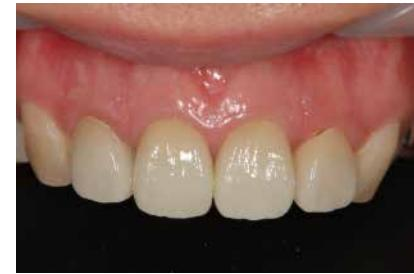

前歯４本に保険のかぶせ物が入っていましたが、変色が気になり、
オールセラミッククラウンにやりかえられました。

前歯１本をオールセラミッククラウンで治療 30代女性

治療前

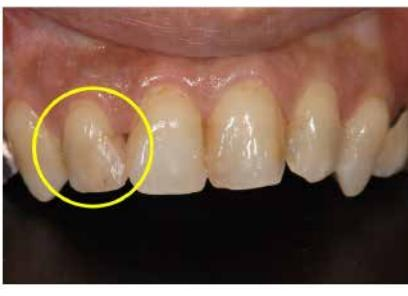

治療後

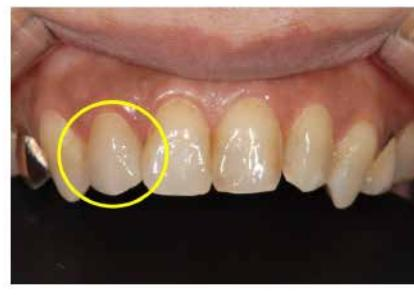

右上の前歯にプラスチックを詰めていましたが、
変色と劣化を気にされてオールセラミッククラウンをかぶせました。

前歯１本をオールセラミッククラウンで治療 40代 女性

治療前

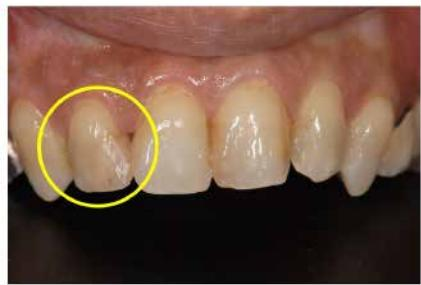

治療後

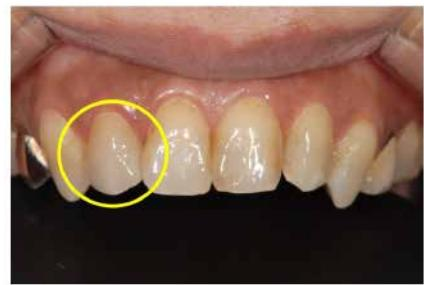

右上の前歯にプラスチックを詰めていましたが、
変色と劣化を気にされてオールセラミッククラウンをかぶせました。

左上の銀歯を

ハイブリッドセラミッククラウンにやりかえ 30代 女性

治療前

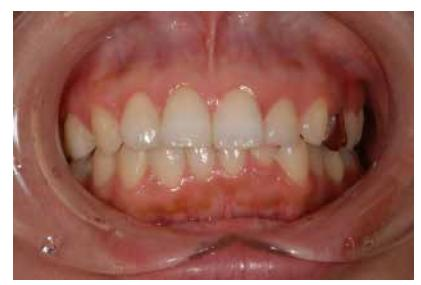

治療後

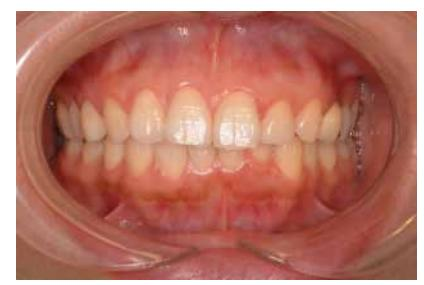

右上の前歯にプラスチックを詰めていましたが、
変色と劣化を気にされてオールセラミッククラウンをかぶせました。

２次虫歯をハイブリッドセラミックインレーで治療 50代 女性

治療前

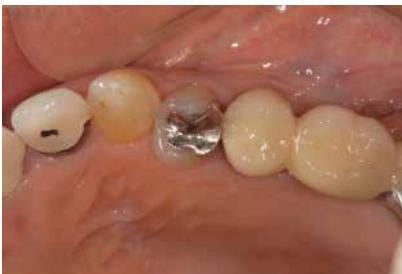

治療後

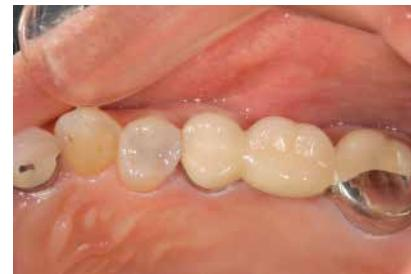

詰め物の下が虫歯（２次虫歯）になっていたのでハイブリッドセラミックインレーで治療しました。
セラミックは封鎖性が良く、虫歯になりにくいです。

前歯２本をメタルボンドにやりかえ 30代 女性

治療前

治療後

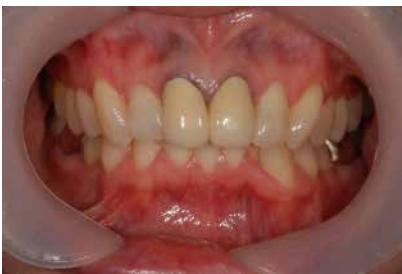

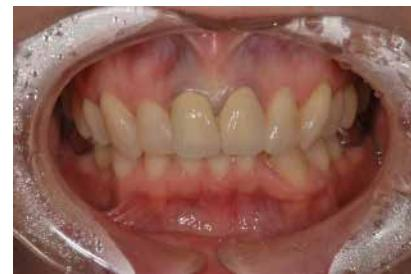

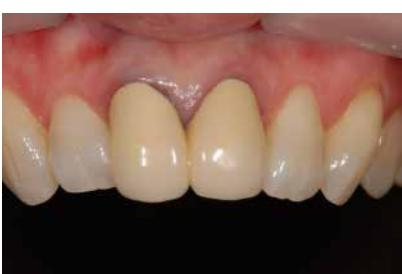

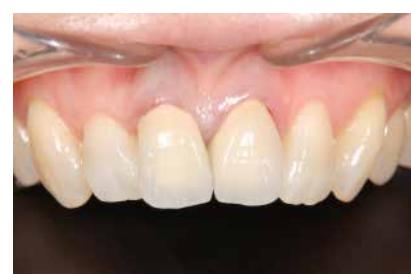

上の前歯２本に保険のかぶせ物が入っていましたがメタルボンドにやりかえられました。

右下の奥歯１本をオールセラミックインレーで治療 60代 女性

治療前

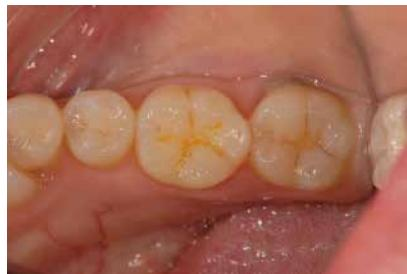

治療後

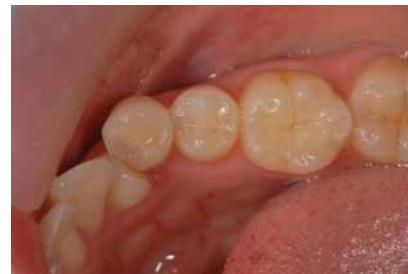

右下の奥歯が虫歯になっていたのでオールセラミックインレーで治療されました。

右下２本をハイブリッドセラミックインレーで治療 40代 女性

治療前

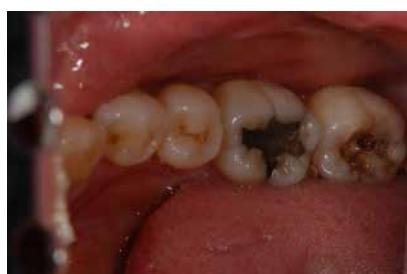

治療後

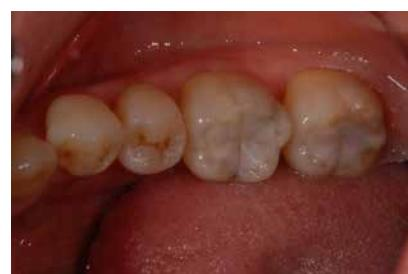

右下の奥歯、１本はアマルガムが入っていて、
もう１本は虫歯になっていたので２本ともハイブリッドセラミックインレーで治療されました。

下の前歯１本ない所をメタルボンドブリッジで治療 60代 女性

治療前

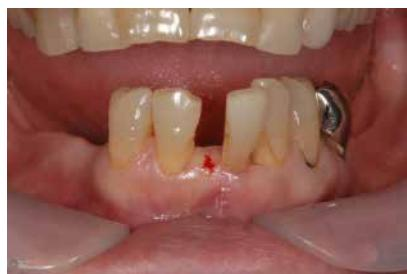

治療後

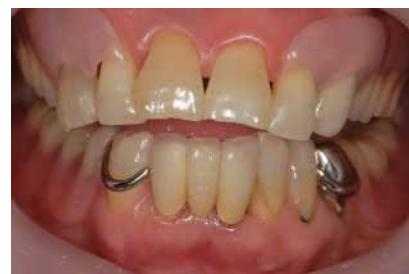

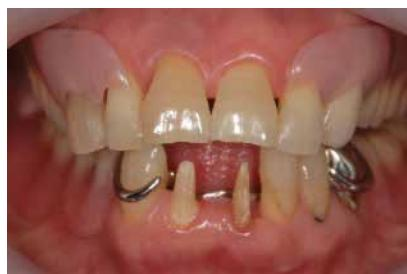

下の前歯が１本なくなってしまったのでメタルボンドのブリッジで治療されました。
神経を取ると、歯の寿命が短くなるので、残したままかぶせています。

劣化した詰め物を
ハイブリッドセラミックインレーに治療 30代 女性

治療前

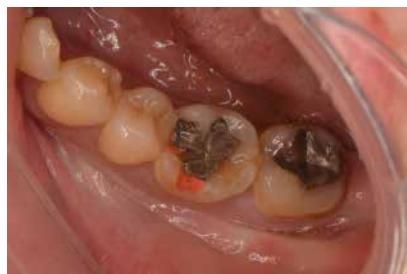

治療後

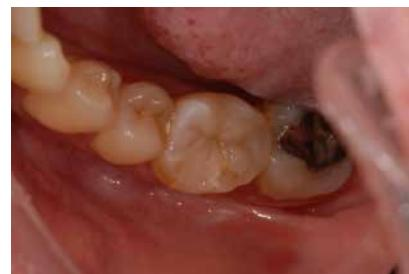

右下の詰め物が劣化して中のセメントが見えていたのでハイブリッドセラミックインレーにやりかえられました。

右上の奥歯をメタルボンドで治療 40代 女性

治療前

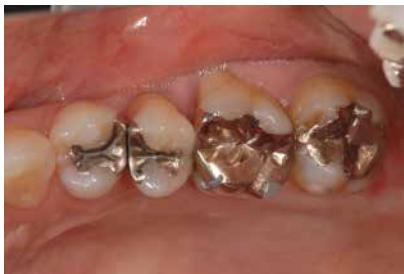

治療後

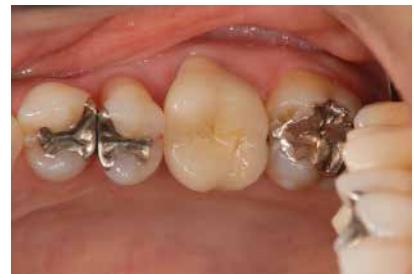

右上の金の詰め物の下が虫歯になっていたのでメタルボンドのかぶせ物で治療しました。

右上の小臼歯を
ハイブリッドセラミックインレーで治療 60代 女性

治療前

治療後

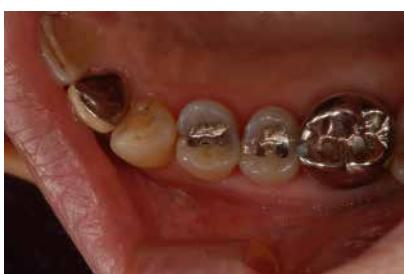

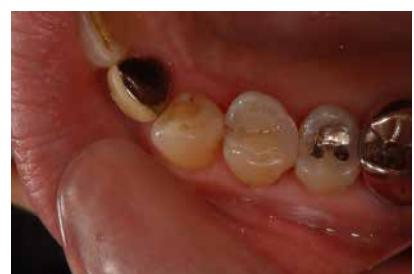

右上の小臼歯の銀の詰め物の下が虫歯になっていたのでハイブリッドセラミックインレーにやりかえられました。

上の前歯１本をメタルボンドで治療 30代 女性

治療前

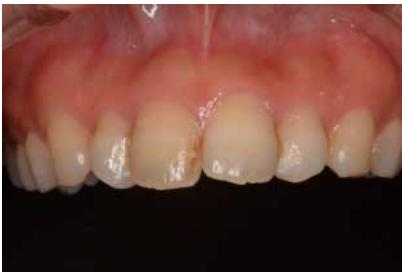

治療後

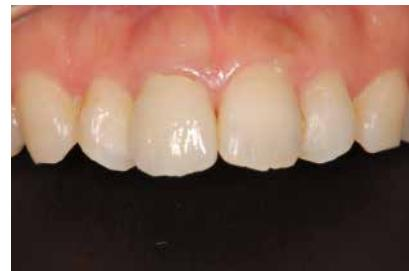

右上の前歯が虫歯になり色が変わっていたのでメタルボンドで治療されました。

前歯６本保険のかぶせ物をメタルボンドにやりかえ 30代 女性

治療前

治療後

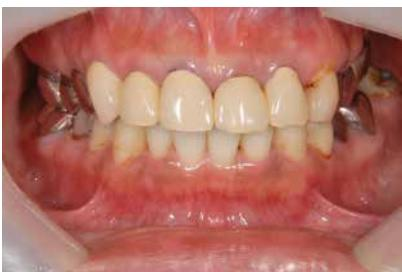

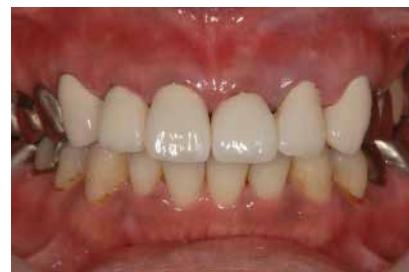

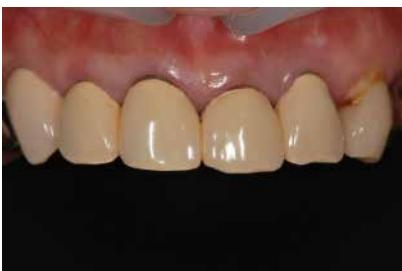

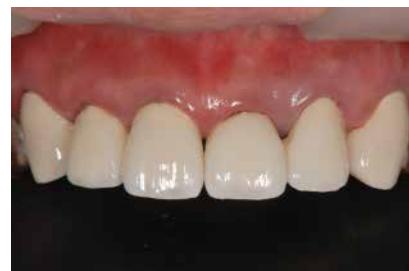

前歯６本に保険のかぶせ物が入っていましたが、色が変わって来ていたのでメタルボンドにやりかえられました。

左下奥歯をメタルボンドブリッジで治療 50代 女性

治療前

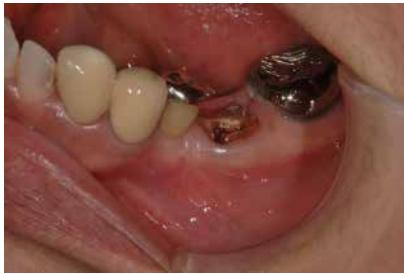

治療後

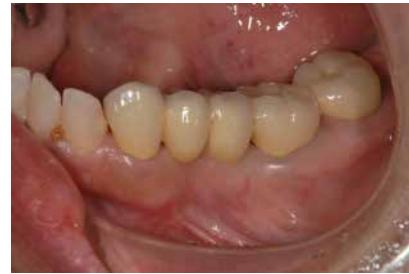

左下の奥から２番目の歯が折れてしまったので抜歯してメタルボンドのブリッジで治療されました。

前歯１本をオールセラミックで治療 30代 女性

治療前

治療後

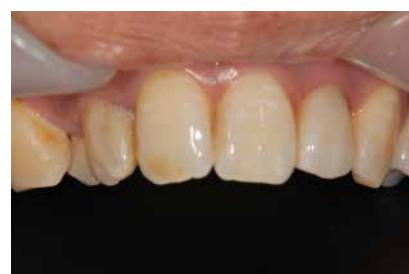

左上の正面から２番目の傷が入っているような歯をオールセラミッククラウンで治療しました。

下の銀のかぶせを白にやりかえ 50代 女性

治療前

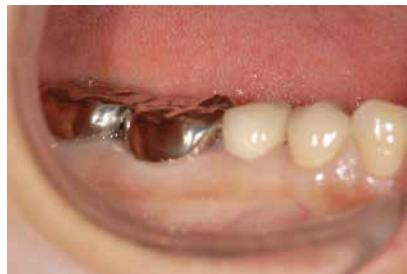

治療後

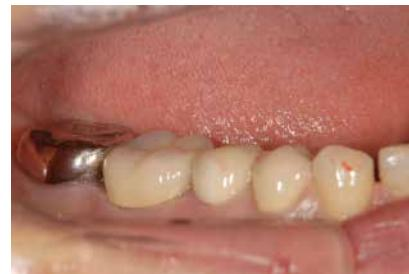

右下の奥から２番目の銀のかぶせ物をハイブリッドセラミッククラウンにやりかえられました。

右上の虫歯をハイブリッドセラミックインレーで治療 30代 女性

治療前

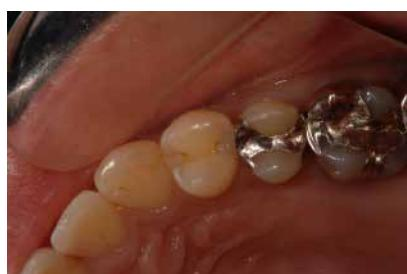

治療後

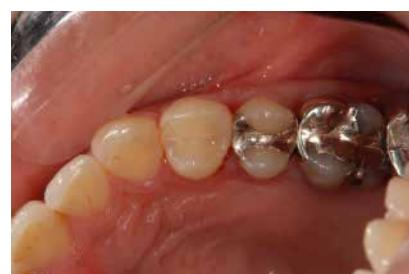

右上の小臼歯が虫歯になっていたのでハイブリッドセラミックインレーで治療されました。
本物の歯と区別がつきません。